	DEPARTAMETO DE POLICIA DE CESAR AREA DE SANIDAD CESAR **FORMATO UNICO DE AUTORIZACIONES**	MBRE DEL E DECES CODIGO 62		ET/591
FECHA DIA 16 MES 11 AÑO 2019	GRADO	APELLIDOS Y NOMBRES DEL USUARIO **ORTEGA VILLARREAL YECID**		
TIPO FUNCIONARIO BN	CARNET N. CC 12647986	EDAD AÑOS	DIRECCION IPS CARRERA 17 A NO16-17	
Nº DE CONTRATO 23-7-20060-2019	UNIDAD PRESTADORA DEL SERVICIO **IMAGEN RADIOLOGICA Y DIAGNOSTICA S.A S**			
TEL 5891005 3175170295	SERVICIO SOLICITADO **AUTORIZACION DE :** **RADIOGRAFIA DE ANTEPIE AP Y OBLICUA #2**			
	ORDEN VALIDA POR 60 DIAS			
VALOR TOTAL	Sujeto de auditoria VALOR EN LETRAS			
MEDICO DE REFERENCIA Hugo Alberto Martínez P. Médico Cirujano - R.M. Unilibre - C.C. 77.015.8 Auditor Médico	SELLO AUTORIZADO AREA DE SANIDAD CESAR AUTORIZADO			FIRMA USUARIO


MINISTERIO DE DEFENSA NACIONAL
POLICIA NACIONAL

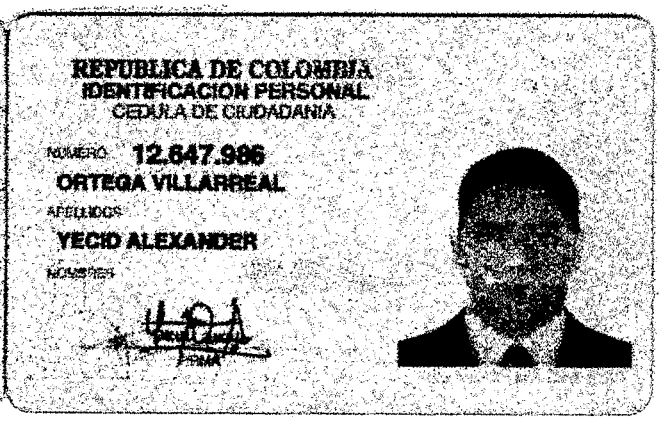
CC 12647986
Documento de Identificación

ORTEGA VILLARREAL
Apellidos

YECID ALEXANDER
Nombres

07-JUL-2023
Fecha de Vencimiento

INTENDENTE
Grado del Titular


REPUBLICA DE COLOMBIA
IDENTIFICACION PERSONAL
CEDULA DE CIUDADANIA

NUMERO 12.647.986
ORTEGA VILLARREAL
APELLIDOS
YECID ALEXANDER
NOMBRES

FIRMA


07-JUL-1980
Fecha de nacimiento

001770845
Numero de carné

O +
GS.Rh

M
Sexo

VALIDO PARA ACCEDER A LOS SERVICIOS A QUE TENGA DERECHO

INDICE DERECHO


07-JUL-1980
FECHA DE NACIMIENTO

CHIRIGUANA
(CESAR)
LUGAR DE NACIMIENTO

1,73
ESTATURA

O+
G.S. RH

M
SEXO

23-DIC-1998 VALLEDUPAR
FECHA Y LUGAR DE EXPEDICION

REGISTRADOR NACIONAL
CARLOS ARIEL SANCHEZ TORRES

INDICE DERECHO

A-1225500-00225904-M-0012647986-20100330 0021847ROA 1 2554053

Escaneado 06:30. Hay. Juzgado Primero Laboral del Circuito de Valledupar. Recibido. 08:00 horas folios. Nuevo. Anexo. Escrito de sustitución de poder y copias de la cédula.

IMAGEN RADIOLÓGICA DIAGNÓSTICA S.A.S.

FECHA: 30 DE NOVIEMBRE DEL 2019.

NOMBRE : YECID ALEXANDER ORTEGA VILLARREAL.
IDENTIF : 12647986.
EDAD : 39 AÑOS.
ESTUDIO : RX DE ANTEPIE AP Y OBLICUA.
ORDENADOR : DEPARTAMENTO DE LA POLICIA

La densidad radiológica, forma y posición de las estructuras óseas visualizadas es normal, con corticales lisas sin soluciones de continuidad patológicas. Los espacios y relaciones articulares están conservadas. No existen calcificaciones peri-articulares.

Atentamente;

DRA MAYRA VENCE DE LUQUE.
Medico Radiólogo.
Lector B certificado por NIOSH
RM 02295

SP.

POLICIA NACIONAL

DIRECCIÓN DE SANIDAD
ORDEN DE SERVICIO DE IMAGENES
ESPAB VALLEDUPAR

No Orden
1911008557
Fecha de Impresión
2019/11/08 14:31:32

Paciente : CC 12647986 YECID ALEXANDER ORTEGA VILLA
No. Historia : 12647986 PF 00
Tipo de Plan : EPS
Plan : PLAN INTEGRAL DE ATENCION **Tipo Vinculación :** COTIZANTE **Categoría :A**
Fecha de Evolución : 2019/11/08 **Edad :** 39 A?os **Sexo :** Masculino
Ubicación Sin Asignacisn de Cama **Ámbito :** Ambulatorio

Servicio Solicitado

Catastrofica	Codigo	Prestación	Cantidad	Prioridad
NO	873432	RADIOGRAFIA DE ANTEPIE AP Y OBLICUA	2	NORMAL

Impresión Diagnóstica Código R224 Descripción TUMEFACCIONMASA O PROMINENCIA LOCALIZADA EN EL MIEMBRO INFERIOR

Datos Clinicos de Importancia TUMEFACCION- OSEA?, EN DORSO DE PIE

Datos Relevantes de Laboratorio e Imágenes Diagnósticas Previas

Estudio de: (Parte del Cuerpo)
Estudio de: (Parte del Cuerpo)

Requiere Equipo Portatil NO **Requiere Ecografo Portatil** NO **Requiere Intensificador/Fluoroscopio** NO

Antecedentes

ORDENADO

FLOREZ RADA JUAN MIGUEL

Firma:

Juan Miguel Flórez Médico Laboral Mat. 4388

C:\IPS\Reportes\rptpatol.rpt